

台灣消化系內視鏡醫學會 第六十二次電子內視鏡病例討論會

時間：一〇三年一月二十五日 星期六 12:30~17:45

地點：嘉義長庚紀念醫院 綜合醫學大樓 B1 第二國際會議廳
(嘉義縣朴子市嘉朴路西段六號)

- 12:30~12:50** 報到
- 12:50~13:00** Opening Remarks 董水義主任
- 第一部份 電子內視鏡病例討論(一) 座長：董水義主任、羅清池主任
- 13:00~13:12** 一位 52 歲女性，夜間因發燒畏寒掛急診，檢驗出膿尿與敗血症徵象
劉大維¹ 許文鴻¹ 蔡坤寶²
高雄醫學大學附設中和紀念醫院 消化內科¹ 病理科²
- 13:12~13:24** A 54 y/o male has a history of HBV and HCV with HCC S/P liver transplantation
陳鴻銘¹ 陳堯俐² 顏旭亨¹ 蘇維文¹ 孫茂勝¹
彰化基督教醫院胃腸肝膽科¹ 外科²
- 13:24~13:36** A 59 y/o male with gastrointestinal bleeding received EGD examination
張冬榮 簡世杰 陳威穎 許博翔
成功大學附設醫院 肝膽胃腸內科
- 13:36~13:48** 一位 48 歲女性最近三個月以來，左上腹疼痛合併夜汗、發燒、體重下降
顏志維 魏國良 董水義 沈建亨 張德生 沈智偉 陳慰明
吳正雄
長庚醫療財團法人嘉義長庚紀念醫院 胃腸肝膽科
- 13:48~14:00** A 71 y/o female was admitted due to RUQ pain, watery diarrhea and low grade fever for 5 days
陳仁傑 蔡成枝 吳耿良 邱逸群 周業彬 邱世賢 張簡吉幸
長庚醫療財團法人高雄長庚紀念醫院 胃腸肝膽科系
- 14:00~14:12** A 56 y/o male with intermittent epigastralgia for half a year
楊子緯¹ 張明輝¹ 李祥麟² 蔡崇弘³ 林俊哲¹
中山醫學大學附設醫院 內科¹ 消化外科² 病理科³

- 14:12~14:24** A 85 y/o male with body weight loss around 6kg and poor appetite in the recent 5 months
張智皓
台北榮民總醫院 胃腸科
- 第二部份** **電子內視鏡病例討論(二)** 座長：陳志州副院長、謝毓錫主任
- 14:24~14:36** 一位 64 歲男性，近數月來，感到腹脹、有時輕微上腹不適
林宜竑¹ 許文鴻^{1,2} 郭昭宏¹ 吳登強^{1,2}
高雄醫學大學附設中和紀念醫院胃腸肝膽科¹
高雄市立小港醫院胃腸肝膽科²
- 14:36~14:48** 一位 73 歲男性，近半個月以來食慾不振、走路會喘，以及左下背部疼痛
劉博堃¹ 劉忠政¹ 陳宗勉¹ 沈俊佑² 金忠孝³
童綜合醫療社團法人童綜合醫院 肝膽胃腸科¹ 血液腫瘤科²
病理科³
- 14:48~15:00** 一位 72 歲男性，腹脹合併上腹痛達數月之久，之後有胃潰瘍病史在接受 PPI 治療後仍無改善
滕威 許朝偉 林淳榮 邱正堂
長庚醫療財團法人林口長庚紀念醫院 胃腸肝膽科系
- 15:00~15:12** A 73 y/o male with dysphagia, post-prandial fullness, nausea and poor oral intake
余健鈞
臺大醫院 內科
- 15:12~15:24** A 84 y/o female with severe epigastric pain for days and associated with burning sensation, painful swallowing and poor appetite
楊必玲
台北榮民總醫院 胃腸科
- 15:24~15:36** 一位 82 歲男性，最近半年有上腹痛、食慾不振、及體重減輕症狀，因上腹痛加劇求診
湯昇曄 邱彥程 陳威穎 許博翔
成功大學附設醫院 肝膽胃腸內科
- 15:36~15:48** A 38 y/o man with watery diarrhea and fresh bloody content since 2013/10
林信吉
台北榮民總醫院 胃腸科

- 15:48~16:00 Coffee Break**
- 第三部份 電子內視鏡病例討論(三) 座長：吳耿良主任、謝詠諭醫師**
- 16:00~16:12** A 65 y/o woman with black stool passage for days
林政頤 許銘仁 謝秉欣 林勤益 郭行道 孫啟書
台南奇美醫院 腸胃肝膽科
- 16:12~16:24** 一位 47 歲男性因食慾不振半年後來求診，併腹痛、間斷性黑便及體重減輕 12kg
陳建鴻
長庚醫療財團法人基隆長庚紀念醫院 胃腸肝膽科
- 16:24~16:36** A 69 y/o woman with odynophagia for one months
周邑宣
臺大醫院 內科部
- 16:36~16:48** A 71 y/o woman with LUQ pain
郭明德 吳耿良 蔡成枝 張簡吉幸 邱世賢 郭仲謀 郭仲煌 邱逸群
長庚醫療財團法人高雄長庚紀念醫院 胃腸肝膽科系
- 16:48~17:00** A 58 y/o female with scheduled post-OP EGD follow-up
林孟穎 張維倫 許博翔
成功大學附設醫院 肝膽胃腸內科
- 17:00~17:12** A 86 y/o man with anemia (Hb=10.3) and stool OB via the routine health examination
黃天佑
台北榮民總醫院 腸胃內科
- 17:12~17:24** A 77 y/o woman with a 3-day history of double vision
楊承達 顏旭亨 蘇維文 孫茂勝
彰化基督教醫院 胃腸肝膽內科
- 17:24~17:36** A 58 y/o with intermittent tarry stool and anemia
陳宣怡¹ 蔡明璋¹ 張士文² 趙婉如³ 林俊哲¹
中山醫學大學附設醫院 內科¹ 消化外科² 病理科³
- 17:36~17:45 Closing Remarks 魏國良主任**

嘉義長庚醫院交通圖

大眾交通：至高鐵太保站，搭乘高鐵免費接駁公車(BRT)-往朴子方向(出示高鐵票可免費搭乘，約 20 分鐘一班)，10 分鐘後到達長庚醫院站 (下車地點為醫院後門)



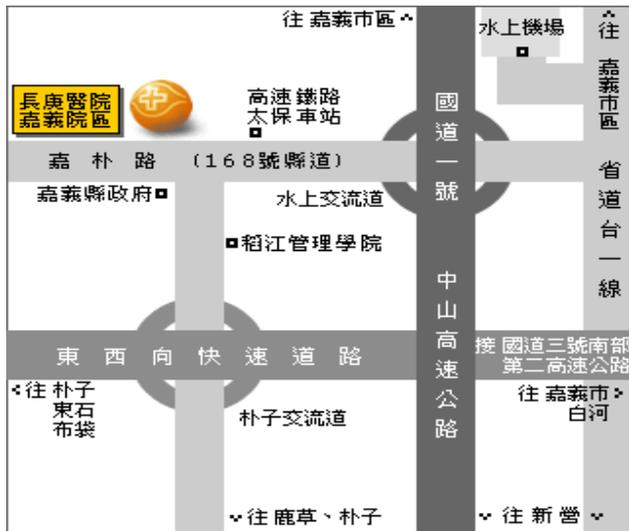

嘉義長庚紀念醫院 綜合醫學大樓

地下一樓
國際會議廳

